

Nombre del Prestador :	ROBLES MEDRANDA CARLOS ANTONIO
Seguro	INSTITUTO ECUATORIANO DE SEGURIDAD SOCIAL
Nombre del Paciente	VELOZ CARRASCO MARIO ALBERTO
Cedula de identidad	0905089595
Historia Clínica	89595
Fecha de Ingreso	2025-10-21
Fecha de Egreso	2025-10-21
Procedimiento	ECOENDOSCOPIA+PUNCION-DRENAJE
Diagnostico	(K863) SEUDOQUISTE DEL PANCREAS
PLANILLA DE CARGOS DEL PROVEEDOR(CONSULTA EXTERNA, HOSPITALIZACION Y EMERGENCIA)	

HONORARIOS MEDICOS								
Fecha	Codigo	Descripcion	Cantidad	Valor Unitario	Subtotal	10%	Iva	Total
2025-10-21	43242	ENDOSCOPIA GASTROINTESTINAL ALTA PARA DIAGNOSTICO; INCLUYE ESOFAGO, ESTOMAGO Y DUODENO Y/O YEYUNO SEGUN EL CASO, CON BIOPSIA (S)/ASPIRACION POR AGUJA FINA TRANS O INTRAMURAL CON GUIA ECOENDOSCOPICA, (INCLUYE ECOENDOSCOPIA LIMITADA AL ESOFAGO, ESTOMAGO Y DUODENO Y/O YEYUNO SI ES APROPIADO).	1	\$144,27	\$144,27	\$0,00	\$0,0000	\$144,27
2025-10-21	99203	VISITA EN LA OFICINA DE UN NUEVO PACIENTE, QUE REQUIERE DE TRES COMPONENTES: 1.- HISTORIA DETALLADA 2.- EXAMEN DETALLADO 3.- DECISION MEDICA DE BAJA COMPLEJIDAD TIEMPO DE DURACION 30 MINUTOS	1	\$18,76	\$18,76	\$0,00	\$0,0000	\$18,76
2025-10-21	93000	ELECTROCARDIOGRAMA, 12 DERIVACIONES, DE RUTINA, CON INTERPRETACION Y REPORTE.	1	\$10,61	\$10,61	\$0,00	\$0,0000	\$10,61
2025-10-21	43242	ENDOSCOPIA GASTROINTESTINAL ALTA PARA DIAGNOSTICO; INCLUYE ESOFAGO, ESTOMAGO Y DUODENO Y/O YEYUNO SEGUN EL CASO, CON BIOPSIA (S)/ASPIRACION POR AGUJA FINA TRANS O INTRAMURAL CON GUIA ECOENDOSCOPICA, (INCLUYE ECOENDOSCOPIA LIMITADA AL ESOFAGO, ESTOMAGO Y DUODENO Y/O YEYUNO SI ES APROPIADO).	1	\$60,60	\$60,60	\$0,00	\$0,0000	\$60,60
2025-10-21	43242	TIEMPO DE ANESTESIA	4	\$12,12	\$48,48	\$0,00	\$0,0000	\$48,48
Total			HONORARIOS MEDICOS					\$282,72

MEDICINAS - VALOR AL ORIGEN								
Fecha	Codigo	Descripcion	Cantidad	Valor Unitario	Subtotal	10%	Iva	Total
2025-10-21		SEVOFLURANO INHALACION. SOLUCION PARA INHALACION 1 MG/ML. PRESENT. 250ML	49	\$0,86	\$42,14	\$0,00	\$0,0000	\$42,14
2025-10-21		LACTATO RINGER LIQUIDO PARENTERAL PARA INFUSION ND 1000 ML. PRESENT. 1000 ML (1000ML)	1	\$1,93	\$1,93	\$0,00	\$0,0000	\$1,93
2025-10-21		PROPOFOL LIQUIDO PARENTERAL EMULSION INYECTABLE 10 MG / ML AMPOLLA/FRASCO. PRESENT. 200MG/20 ML	30	\$1,04	\$31,20	\$0,00	\$0,0000	\$31,20
2025-10-21		ROCURONIO, BROMURO LIQUIDO PARENTERAL SOLUCION INYECTABLE 10 MG/ML PRESENT 50MG/5ML	1	\$10,29	\$10,29	\$0,00	\$0,0000	\$10,29
2025-10-21		LIDOCAINA (SIN EPINEFRINA) LIQUIDO PARENTERAL SOLUCION INYECTABLE 2% PRESENT. 10 ML	1	\$1,32	\$1,32	\$0,00	\$0,0000	\$1,32
2025-10-21		BUTIL ESCOPOLAMINA (N-BUTILBROMURO DE HIOSCINA) - LIQUIDO PARENTERAL SOLUCION INYECTABLE 20MG / ML PRESENT.20MG	1	\$1,27	\$1,27	\$0,00	\$0,0000	\$1,27
2025-10-21		ONDANSETRON LIQUIDO PARENTERAL SOLUCION INYECTABLE 8MG PRESENT.8MG/4ML	1	\$3,02	\$3,02	\$0,00	\$0,0000	\$3,02
2025-10-21		FENTANILO LIQUIDO PARENTERAL SOLUCION INYECTABLE 0,05MG/10ML	1	\$0,25	\$0,25	\$0,00	\$0,0000	\$0,25
2025-10-21		DEXAMETASONA LIQUIDO PARENTERAL SOLUCION INYECTABLE 4 MG / ML PRESNT. 4MG/ML	2	\$0,34	\$0,68	\$0,00	\$0,0000	\$0,68
2025-10-21		CEFTRIAXONA SOLIDO PARENTERAL POLVO PARA INYECCION 1G PRESENT. 1GR	1	\$7,63	\$7,63	\$0,00	\$0,0000	\$7,63
2025-10-21		ATROPINA LIQUIDO PARENTERAL SOLUCION INYECTABLE 1 MG - ML PRESNT. 1ML	1	\$0,45	\$0,45	\$0,00	\$0,0000	\$0,45
2025-10-21		NEOSTIGMINA LIQUIDO PARENTERAL SOLUCION INYECTABLE 0,5 MG / ML PRESENT 0,5 MG /1ML	4	\$0,64	\$2,56	\$0,00	\$0,0000	\$2,56
2025-10-21		KETOROLACO LIQUIDO PARENTERAL SOLUCION INYECTABLE 30 MG / ML PRESENT. 30 MG	2	\$2,15	\$4,30	\$0,00	\$0,0000	\$4,30
2025-10-21		OMEPRAZOL SOLIDO PARENTERAL 40 MG	1	\$5,46	\$5,46	\$0,00	\$0,0000	\$5,46
Total			MEDICINAS - VALOR AL ORIGEN					\$112,50

INSUMOS - VALOR AL ORIGEN								
Fecha	Codigo	Descripcion	Cantidad	Valor Unitario	Subtotal	10%	Iva	Total
2025-10-21		OXIGENO LITROS MINUTO	300	\$0,01	\$3,00	\$0,00	\$0,0000	\$3,00
2025-10-21		STENT HOT AXIOS 15MMX10MM DESCARTABLE	1	\$3 800,00	\$4 180,00	\$380,00	\$627,0000	\$4 807,00
2025-10-21		AGUJA DE BIOPSIA PARA ECOENDOSCOPIA 19G FNA, DIAM DE AGUJA 1.8MM, LONG 80MM. CANAL DE TRABAJO 2.8. ESTERIL, DESCARTABLE	1	\$1 200,00	\$1 320,00	\$120,00	\$198,0000	\$1 518,00
2025-10-21		Guía de Nitinol hidrofílica para vías biliares/pancreatica 0,035 x 450cm longitud recta Estéril. Descartable	1	\$440,00	\$484,00	\$44,00	\$72,6000	\$556,60
2025-10-21		CAP REVEAL 12.4 MM DESCARTABLE	1	\$20,00	\$22,00	\$2,00	\$3,3000	\$25,30
2025-10-21		KIT-CIRCUITO DE ANESTESIA DESCARTABLE	1	\$13,00	\$14,30	\$1,30	\$2,1450	\$16,45
2025-10-21		ELECTRODOS 3M DESCARTABLE	3	\$0,28	\$0,93	\$0,08	\$0,1395	\$1,07
2025-10-21		BOLSA DE SUCCION DESCARTABLE	1	\$4,50	\$4,95	\$0,45	\$0,7425	\$5,69
2025-10-21		EQUIPO VENOCISIS DESCARTABLE	1	\$0,29	\$0,32	\$0,03	\$0,0480	\$0,37
2025-10-21		CATETER N°20 DESCARTABLE	1	\$0,75	\$0,83	\$0,08	\$0,1245	\$0,95
2025-10-21		MANGUERA DE SUCCION N°14 DESCARTABLE	1	\$2,75	\$3,03	\$0,28	\$0,4545	\$3,48
2025-10-21		JERINGAS DE 10 ML DESCARTABLE	2	\$0,11	\$0,24	\$0,02	\$0,0360	\$0,28
2025-10-21		JERINGAS DE 20 ML DESCARTABLE	2	\$0,18	\$0,40	\$0,04	\$0,0600	\$0,46
2025-10-21		Bite Block Adulto DESCARTABLE	1	\$8,00	\$8,80	\$0,80	\$1,3200	\$10,12
2025-10-21		SONDA DE SUCCION N°14 DESCARTABLE	1	\$0,90	\$0,99	\$0,09	\$0,1485	\$1,14
2025-10-21		BATA PACIENTE DESCARTABLE	1	\$1,20	\$1,32	\$0,12	\$0,1980	\$1,52
2025-10-21		BATA QUIRURGICA M DESCARTABLE	3	\$1,30	\$4,29	\$0,39	\$0,6435	\$4,93
2025-10-21		GORRO QUIRURGICOS DESCARTABLE	4	\$0,02	\$0,08	\$0,01	\$0,0120	\$0,09
2025-10-21		MASCARILLA QUIRURGICAS DESCARTABLE	4	\$0,02	\$0,08	\$0,01	\$0,0120	\$0,09
2025-10-21		ZAPATONES DESCARTABLE	8	\$0,20	\$1,76	\$0,16	\$0,2640	\$2,02
2025-10-21		GUANTES MANEJO M-S DESCARTABLE	6	\$0,07	\$0,48	\$0,04	\$0,0720	\$0,55
2025-10-21		TEGADERM APOSITO DE FIJACION DESCARTABLE	1	\$0,70	\$0,77	\$0,07	\$0,1155	\$0,89
2025-10-21		LLAVE DE 3 VIAS CON EXTENCION DESCARTABLE	1	\$0,30	\$0,33	\$0,03	\$0,0495	\$0,38
2025-10-21		TUBO ENDOTRAQUEAL 7.0MM DESCARTABLE	1	\$1,85	\$2,04	\$0,19	\$0,3060	\$2,35
Total			INSUMOS - VALOR AL ORIGEN					\$6 962,73

LABORATORIO								
Fecha	Codigo	Descripcion	Cantidad	Valor Unitario	Subtotal	10%	Iva	Total

LABORATORIO								
Total					LABORATORIO			\$0,00
IMAGEN(*)								
Fecha	Codigo	Descripcion	Cantidad	Valor Unitario	Subtotal	10%	Iva	Total
Total			IMAGEN(*)					\$0,00
SERVICIOS INSTITUCIONALES								
Fecha	Codigo	Descripcion	Cantidad	Valor Unitario	Subtotal	10%	Iva	Total
2025-10-21	395162	DERECHOS DE SALA INST. SEGUNDO NIVEL	1	\$46,90	\$46,90	\$0,00	\$0,0000	\$46,90
2025-10-21	395272	SALA DE RECUPERACION. INSTITUCIONES SEGUNDO NIVEL	1	\$26,80	\$26,80	\$0,00	\$0,0000	\$26,80
Total			SERVICIOS INSTITUCIONALES					\$73,70
EQUIPOS ESPECIALES								
Fecha	Codigo	Descripcion	Cantidad	Valor Unitario	Subtotal	10%	Iva	Total
Total			EQUIPOS ESPECIALES					\$0,00
TOTAL LIQUIDACION								\$7 431,65



.....
DRA. AURA EDITH ZAMBRANO PAREDES
C.I. 0926862152
JEFE DE CONVENIOS PÚBLICOS
DR. CARLOS ANTONIO ROBLES MEDRANDA
PRESTADOR EXTERNO

SERVICIO GASTROENTEROLOGIA	Fecha de Elaboración:	2025-10-21
	Área-Proceso:	AUDITORIA MEDICA
INFORME TÉCNICO-MÉDICO PARA LA JUSTIFICACIÓN DE PRESTACIONES ADICIONALES A LAS AUTORIZADAS		Página: 1

DATOS GENERALES	
NOMBRES Y APELLIDOS DE PACIENTE:	MARIO ALBERTO VELOZ CARRASCO
CÉDULA DE IDENTIDAD:	0905089595
CÓDIGO DE VALIDACIÓN QUE AUTORIZÓ PRESTACIÓN:	CPPSSG-30-06-2025-RPC-JGTT-78
FECHA DE INGRESO DEL PACIENTE:	2025-10-21
MÉDICO SOLICITANTE:	ROBLES MEDRANDA CARLOS ANTONIO
ESPECIALIDAD / SUBESPECIALIDAD:	GASTROENTEROLOGO

DIAGNÓSTICOS (CIE-10):	
DIAGNÓSTICO(S) QUE JUSTIFICARON EL CÓDIGO DE VALIDACIÓN:	K863 SEUDOQUISTE DEL PANCREAS
DIGANÓSTICOS ACTUALES QUE JUSTIFICARÁN LA PRESTACIÓN ADICIONAL:	K863 SEUDOQUISTE DEL PANCREAS

CUADRO CLÍNICO DEL PACIENTE QUE JUSTIFICARÁ PRESTACIÓN ADICIONAL	
PACIENTE MASCULINO DE 68 AÑOS DE EDAD , AMBULATORIO , EN ENERO 2025 ESTUVO INGRESADO EN IEES CEIBOS POR CUADRO DE DOLOR ABDOMINAL EN EPIGASTRIO TIPO COLICO DE GRAN INTENSIDAD SIN IRRADIACION , FUE DIAGNOSTICADO CON CUADRO DE PANCREATITIS CRONICA , EN ESTUDIOS DE IMAGENES REPORTAN SEUDOQUISTE PANCREATICO A NIVEL DE CUERPO Y COLA DE PANCREAS . AL MOMENTO REFIERE PERDIDA DE PESO DE 14 KILOS DESDE ENERO 2025 , NIEGA DOLOR ABDOMINAL , NO ICTERICIA , NO FIEBRE . PP: ENF CVC NIEGA , QUISTE PANCREAS APF: NO REFIERE AQX: CATARATA, UTETEROCISTOSCOPIA ALERGIAS MEDICAMENTOSA: NO REFIERE HÁBITOS: NO REFIERE MH: NIEGA TA: 120-70 AL MOMENTO DE LA CONSULTA NO REFIERE HABER PRESENTADO ANGINA DISNEA SINCOPE, NI SIGNOS DE FALLA DE BOMBA EXAMEN FÍSICO: BUENAS CONDICIONES GENERALES PVY NORMAL . PULSOS CAROTIDEOS DE AMPLITUD Y CELERIDAD NORMAL. APEX NO VISIBLE, PALPABLE EN 5TO EII LMC, RS CS RS R1 UNICO, R2 AUSENTE. NO R3 NI R4, CSPS VENTILADOS LABORATORIOS: WBC 8.40 , HB: 13.9 HTO 41.7 PLAQ 282 TP : 12.6 , INR: 0.98 , TPT : 32.6 GLUCOSA 100, DIAGNÓSTICOS DE CARDIOLOGÍA: NO CARDIOPATIA , RIESGO QUIRÚRGICO II /IV INDICE DE GOLDMAN Diagnostico: K863 SEUDOQUISTE DEL PANCREAS Conclusion: -ECOENDOSCOPIA PARA DRENAJE DE PSEUDOQUISTE PANCREATICO CON STENT METALICO HOT AXIOS DE 10 X 10 MM. *NOTA: REQUIERE TOMOGRAFIA ABDOMINAL CONTRASTADA EN 15 DIAS PARA VALORAR COLAPSO DEL PSEUDOQUISTE Y LUEGO RETIRO DE STENT AXIOS.	

PROTOCOLOS UTILIZADOS QUE JUSTIFICAN LA PRESTACIÓN ADICIONAL REALIZADA:					
NO.	PROTOCOLOS	TIPO * (SELECCIONE CON UNA X)			OBERVACIONES
		NAC	INTERN.	MBE	
1	lesión gástrica posible neoplasia.		X	X	Clinical impact of confocal laser endomicroscopy in the management of gastrointestinal lesions with an uncertain diagnosis. World J Gastrointest Endosc. 2017 Aug 16;9(8):389-395. doi: 10.4253/wjge.v9.i8.389.
2	ecoendoscopia en coledocolitiasis		X	X	Diagnostic accuracy of EUS compared with MRCP in detecting choledocholithiasis: a meta-analysis of diagnostic test accuracy in head-to-head studies. Gastrointest Endosc. 2017 Dec;86(6):986-993. doi: 10.1016/j.gie.2017.06.009. Epub 2017 Jun 20.
*TIPO: NACIONALES (NAC), INTERNACIONALES (INTERN), BUENAS PRACTICAS MÉDICAS BASADAS EN MEDICNA BASADA EN EVIDENCIA (MBE)					

PROCEDIMIENTOS ADICIONALES AL AUTORIZADO QUE SERÁN JUSTIFICADOS CON ESTE INFORME:		
NO.	COD. TARIFARIO	DESCRIPCIÓN
1	43242	ENDOSCOPIA GASTROINTESTINAL ALTA PARA DIAGNOSTICO; INCLUYE ESOFAGO, ESTOMAGO Y DUODENO Y/O YEYUNO SEGUN EL CASO, CON BIOPSIA (S)/ASPIRACION POR AGUJA FINA TRANS O INTRAMURAL CON GUIA ECOENDOSCOPICA, (INCLUYE ECOENDOSCOPIA LIMITADA AL ESOFAGO, ESTOMAGO Y DUODENO Y/O YEYUNO SI ES APROPIADO).

Nota: Este informe no justifica la prescripción de medicamentos fuera del Cuadro Nacional de Medicamentos Básicos sin la autorización debida según la normativa legal vigente para el caso, Homologaciones de procedimientos y/o laboratorios no autorizadas por el Ministerio de Salud Pública, facturación indebida de acuerdo al Tarifario de Prestaciones de Salud pertinente y otras situaciones de igual similitud.

	NOMBRE	CARGO/ESPECIALIDAD	FIRMA Y SELLO
Elaborado por:	ROBLES MEDRANDA CARLOS ANTONIO	GASTROENTEROLOGO	  Dr. ROBLES MEDRANDA CARLOS ANTONIO GASTROENTEROLOGO cedula No. 1307189140

E233313242

INSTRUCCIÓN	PROFESIÓN
BACHILLERATO	TIPOGRAFO
APELLIDOS Y NOMBRES DEL PADRE	
VELOZ CARLOS	
APELLIDOS Y NOMBRES DE LA MADRE	
CARRASCO PARA DELLA CELINA	
LUGAR Y FECHA DE EXPEDICIÓN	
GUAYAQUIL	
2021-12-13	
FECHA DE EXPIRACIÓN	
2031-12-13	
CORP. REG. CIVIL DE GUAYAQUIL	

FIRMA DEL DIRECTOR GENERAL


FIRMA DEL GOBIERNO SECCIONAL




IDECU090508959<52<<<<<<<<<<<<<<<<<<<<<<<<
5612101<3112135ECU<<<<<<<<<<<<<<<<8
VELOZ<CARRASCO<<MARIO<ALBERTO<



Instituto Ecuatoriano de Enfermedades Digestivas

Fecha: Guayaquil, 21 de Octubre del 2025

Nombre: MARIO ALBERTO VELOZ CARRASCO

CI. 0905089595

Edad: 69 años

Alergia: NO

Rp:

Dr. Carlos Antonio Robles Medranda

GASTROENTEROLOGO

C.I 1307189140



Instituto Ecuatoriano de Enfermedades Digestivas

Fecha: Guayaquil, 21 de Octubre del 2025

Nombre: MARIO ALBERTO VELOZ CARRASCO

CI. 0905089595

Edad: 69 años

Alergia: NO

Prescripción:

Citas médicas



042109180 - 0983753477 -0991051413/0986637750



Av. Abel R. Castillo S/N y Av. Juan Tanca Marengo,
Torre Médica I, mezanine 3, y Torre Medica II, piso 4,
consultorios 405 - 406, Ciudad del Sol(Omnihospital)

Medios Digitales



www.ieced.com.ec



@Ieced

Citas médicas



042109180 - 0983753477 -0991051413/0986637750



Av. Abel R. Castillo S/N y Av. Juan Tanca Marengo,
Torre Médica I, mezanine 3, y Torre Medica II, piso 4,
consultorios 405 - 406, Ciudad del Sol(Omnihospital)

Medios Digitales



www.ieced.com.ec



@Ieced

A. DATOS DEL ESTABLECIMIENTO Y USUARIO / PACIENTE										
INSTITUCIÓN DEL SISTEMA	UNICÓDIGO		ESTABLECIMIENTO DE SALUD		NÚMERO DE HISTORIA CLÍNICA ÚNICA	NÚMERO DE ARCHIVO	No. HOJA			
PARTICULAR	26699		DR. CARLOS ANTONIO ROBLES MEDRANDA		0905089595					
PRIMER APELLIDO	SEGUNDO APELLIDO	PRIMER NOMBRE		SEGUNDO NOMBRE	SEXO	EDAD	CONDICIÓN EDAD (MARCAR)			
VELOZ	CARRASCO	MARIO		ALBERTO	Masculino	69	D	H	M	☒

B. CARACTERÍSTICA DE LA SOLICITUD, MOTIVO Y PRIORIDAD DE ATENCIÓN											
SERVICIO				ESPECIALIDAD	No.CAMA	No.SALA	URGENTE				
EMERGENCIA	☐	CONSULTA EXTERNA	☒	HOSPITALIZACIÓN				SI		NO	☒
ESPECIALIDAD CONSULTADA				CARDIOLOGO							
DESCRIPCIÓN DEL MOTIVO											

C. CUADRO CLÍNICO ACTUAL
PACIENTE MASCULINO DE 68 AÑOS DE EDAD , AMBULATORIO , EN ENERO 2025 ESTUVO INGRESADO EN IEES CEIBOS POR CUADRO DE DOLOR ABDOMINAL EN EPIGASTRIO TIPO COLICO DE GRAN INTENSIDAD SIN IRRADIACION , FUE DIAGNOSTICADO CON CUADRO DE PANCREATITIS CRONICA , EN ESTUDIOS DE IMAGENES REPORTAN SEUDOQUISTE PANCREATICO A NIVEL DE CUERPO Y COLA DE PANCREAS . AL MOMENTO REFIERE PERDIDA DE PESO DE 14 KILOS DESDE ENERO 2025 , NIEGA DOLOR ABDOMINAL , NO ICTERICIA , NO FIEBRE . PP: ENF CVC NIEGA , QUISTE PANCREAS APF: NO REFIERE AQX: CATARATA, UTETEROCISTOSCOPIA ALERGIAS MEDICAMENTOSA: NO REFIERE HÁBITOS: NO REFIERE MH: NIEGA

D. RESULTADOS DE EXÁMENES Y PROCEDIMIENTOS DIAGNÓSTICOS RELEVANTES
WBC 8.40 , HB: 13.9 HTO 41.7 PLAQ 282 TP : 12.6 , INR; 0.98 , TPT : 32.6 GLUCOSA 100,

E. DIAGNOSTICOS	CIE-10	PRE	DEF
1 SEUDOQUISTE DEL PANCREAS	K863	X	

F. PLAN TERAPEÚTICO REALIZADO

G. DATOS DEL PROFESIONAL RESPONSABLE				
FECHA	HORA	PRIMER NOMBRE	PRIMER APELLIDO	SEGUNDO APELLIDO
2025-10-21	00:00:00	CARLOS	ROBLES	MEDRANDA
NÚMERO DE DOCUMENTO DE IDENTIFICACIÓN	FIRMA			SELLO
1307189140				 Dr. ROBLES MEDRANDA CARLOS ANTONIO CARDIOLOGO Cedula No. 1307189140
SNS-MSP/HCU-form.007/2021		INTERCONSULTA - SOLICITUD		

A. DATOS DEL ESTABLECIMIENTO Y USUARIO / PACIENTE						
INSTITUCIÓN DEL SISTEMA	UNICÓDIGO	ESTABLECIMIENTO DE SALUD		NÚMERO DE HISTORIA CLÍNICA ÚNICA	NÚMERO DE ARCHIVO	No. HOJA
PARTICULAR	26699	CRM		0905089595		
PRIMER APELLIDO	SEGUNDO APELLIDO	PRIMER NOMBRE	SEGUNDO NOMBRE	SEXO	EDAD	CONDICIÓN EDAD (MARCAR)
VELOZ	CARRASCO	MARIO	ALBERTO	Masculino	69	D H M A
						X

B. CUADRO CLÍNICO DE INTERCONSULTA						
VALORACION CARDIOLOGICA PREOPERATORIA NOMBRE: VELOZ CARRASCO MARIO FECHA: 6 OCTUBRE DEL 2025 PACIENTE SEXO M 68 AÑOS ENVIADA A EVALUACIÓN PRE QUIRÚRGICA PREVIO A ECOENDOSCOPIA APP: ENF CVC NIEGA , QUISTE PANCREAS APF: NO REFIERE AQX: CATARATA, UTETEROCISTOSCOPIA ALERGIAS MEDICAMENTOSA: NO REFIERE HÁBITOS: NO REFIERE MH: NIEGA TA: 120-70 AL MOMENTO DE LA CONSULTA NO REFIERE HABER PRESENTADO ANGINA DISNEA SINCOPE, NI SIGNOS DE FALLA DE BOMBA EXAMEN FÍSICO: BUENAS CONDICIONES GENERALES PVY NORMAL . PULSOS CAROTIDEOS DE AMPLITUD Y CELERIDAD NORMAL. APEX NO VISIBLE, PALPABLE EN 5TO EII LMC, RS CS RS R1 UNICO, R2 AUSENTE. NO R3 NI R4, CSPS VENTILADOS ELECTROCARDIOGRAMA: RITMO SINUSAL A FC 69 LPM , PR: 177 MS , QRS: 90 MS , QT : 379 MS , QTC : 398 MS , NO SIGNOS DE ISQUEMIA AGUDA , NO ALTERACION DE CONDUCCION AV , DILATACION AURICULAR IZQUIERDA , BUENA PROGRESION R EN PRECORDIALES DRA ROSA PARRALES ORELLANA CARDIOLOGIA CLINICA E INSUFICIENCIA CARDIACA CI 1306539378						

C. RESUMEN DEL CRITERIO CLÍNICO						
DIAGNÓSTICOS DE CARDIOLOGÍA: NO CARDIOPATIA , RIESGO QUIRÚRGICO II /IV INDICE DE GOLDMAN						

E. DIAGNÓSTICO	PRE= PRESUNTIVO DEF= DEFINITIVO	CIE	PRE	DEF		CIE	PRE	DEF
1 E168-OTROS TRASTORNOS ESPECIFICADOS DE LA SECRECION INTERNA DEL PANCREAS		E168	X		2			

E. PLAN DE DIAGNÓSTICO PROPUESTO						

F. PLAN TERAPEÚTICO PROPUESTO						
1. EVALUACIÓN PREANESTESICA 2. DEAMBULACIÓN PRECOZ 3. MONITOREO CARDIOPULMONAR CONTINU						

G. DATOS DEL PROFESIONAL RESPONSABLE				
FECHA	HORA	PRIMER NOMBRE	PRIMER APELLIDO	SEGUNDO APELLIDO
2025-10-21	00:00:00	ROSA	PARRALES	ORELLANA
NÚMERO DE DOCUMENTO DE IDENTIFICACIÓN		FIRMA		SELLO
1306539378				 Dra. PARRALES ORELLANA ROSA GUADALUPE CARDIOLOGO Cedula No. 1306539378
SNS-MSP/HCU-form.007/2021		INTERCONSULTA - INFORME		

A. DATOS DEL ESTABLECIMIENTO Y USUARIO / PACIENTE										
INSTITUCION DEL SISTEMA	UNICODIGO	ESTABLECIMIENTO DE SALUD	NÚMERO DE HISTORIA CLÍNICA ÚNICA			NÚMERO DE ARCHIVO				
IESS	26699	DR. CARLOS ANTONIO ROBLES MEDRANDA	0905089595							
PRIMER APELLIDO		SEGUNDO APELLIDO	PRIMER NOMBRE	SEGUNDO NOMBRE	SEXO	EDAD	CONDICIÓN EDAD (MARCAR)			
VELOZ		CARRASCO	MARIO	ALBERTO	Masculino	69	H	D	M	A
										x

B. DIAGNÓSTICOS			CIE
Post Operatorio:	1	SEUDOQUISTE DEL PANCREAS	K863

C. PROCEDIMIENTO		Electiva	X	Emergencia		Urgencia	
Proyectado:	SEUDOQUISTE DEL PANCREAS						
Realizado:	SEUDOQUISTE DEL PANCREAS						

D. INTEGRANTES DEL EQUIPO QUIRÚRGICO			
Cirujano 1:	Dr. ROBLES MEDRANDA CARLOS ANTONIO	Instrumentista:	
Cirujano 2:		Circulante:	
Primer Ayudante:	Dr(a). DEL VALLE ZAVALA RAQUEL SALOME	Anestesiologo/a:	Dr(a). ARRIETA BRICEÑO ANGELICA MARIA
Segundo Ayudante:		Ayudante Anestesia:	
Tercer Ayudante:		Otros:	

E. TIPO ANESTESIA	General	X	Regional		Sedación		Otros	
-------------------	---------	---	----------	--	----------	--	-------	--

F. TIEMPOS QUIRÚRGICOS					
FECHA DE OPERACIÓN	DIA	MES	AÑO	HORA DE INICIO	HORA DE TERMINACION
	21	10	2025	10:00:00	11:00:00
Dieresis:					
Exposición y Exploración:					
Hallazgos Quirúrgicos:					
-ECOENDOSCOPIA PARA DRENAJE DE PSEUDOQUISTE PANCREATICO CON STENT METALICO HOT AXIOS DE 10 X 10 MM.					
*NOTA: REQUIERE TOMOGRAFIA ABDOMINAL CONTRASTADA EN 15 DIAS PARA VALORAR COLAPSO DEL PSEUDOQUISTE Y LUEGO RETIRO DE STENT AXIOS.					
Procedimiento Quirúrgico:					

BAJO ANESTESIA GENERAL SE INTRODUCE EL VIDEO ECOENDOSCOPIO LINEAL CACOPLADO ALCAP REVEAL 12,4 MM DESCARTABLE A TRAVES DE BITE BLOCK ADULTO DESCARTABLE CON EL USO DE LOS ENDOKITS (KIT INTRODUTOR DE ECOENDOSCOPIA RADIAL) ACOPLADO AL BALON ECOENDOSCOPICO DESCARTABLE. CON AYUDA DEL SET DESCARTABLE PARA PROCESADOR DE ULTRASONIDO MAS EL SET DE PROCESADOR DE ECOENDOSCOPIA Y SE OBSERVA: A NIVEL DE CUERPO-COLA DE PANCREAS SE OBSERVA EL PSEUDOQUISTE DE 5 CMS APROXIMADAMENTE. USANDO UNA Aguja de biopsia para Ecoendoscopia 19G FNA, Diam de Aguja 1.8mm, Long 80mm. Canal de trabajo 2.8. Estéril, Descartable SE REALIZA PUNCION DE LA LESION QUISTICA, BAJO GUIA FLUOROSCOPICA(30 MINUTOS) UTILIZANDO INTENSIFICADOR DE IMÁGENES Y BAJO GUIA ENDOSCOPICA PROCEDEMOS A DEJAR UNA Guía de Nitinol hidrofílica para vías biliares/pancreatica 0,035 x 450cm longitud recta Estéril. Descartable A TRAVES DE LA AGUJA DE PUNCION 19 G FLEX, POSTERIORMENTE SE PROCEDE A INTRODUCIR SISTEMA LIBERADOR HOT AXIOS A TRAVES DE PARED GASTRICA (STENT Y ELECTROCAUTERIO) STENT HOT AXIOS 10MMX10MM DESCARTABLE ACOPLADO AL SET DE UNIDAD ELECTROQUIRURGICA (ERBE) CON ENDOCORTE LOGRANDO LIBERACION CORRECTA DE STENT CREANDO COMUNICACIÓN CISTOGASTRICA (CUERPO GASTRICO). SE RETIRA ECOENDOSCOPIO LINEAL Y PROCEDEMOS A INTRODUCIR VIDEOENDOSCOPIO EVIDENCIANDO CORRECTA INSERCIÓN DE STENT. SE ASPIRA EL LIQUIDO CONCLUIMOS PROCEDIMIENTO SIN COMPLICACIONES.

G. COMPLICACIONES DEL PROCEDIMIENTO QUIRÚRGICO

NO

Pérdida Sanguínea total:

 ml Muestra:

Descripción:

H. EXÁMENES HISTOPATOLÓGICOS

Transquirúrgico:

Biopsia por congelación:

 SI NO Resultado:

Patólogo que reporta:

Histopatológico:

 SI NO

x

 Muestra :

I. DIAGRAMA DEL PROCEDIMIENTO

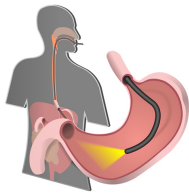

J. DATOS DEL PROFESIONAL RESPONSABLE

NOMBRE Y APELLIDOS	ESPECIALIDAD	FIRMA	SELLO Y NÚMERO DE DOCUMENTO DE IDENTIFICACIÓN
Dr. ROBLES MEDRANDA CARLOS ANTONIO	GASTROENTEROLOGO		Dr. ROBLES MEDRANDA CARLOS ANTONIO GASTROENTEROLOGO cedula No. 1307189140

L. TECNICAS ESPECIALES															
HEMODILUCIÓN			AUTOTRANSFUSIÓN			HIPOTENSIÓN			HIPOTERMIA			CIRCULACIÓN EXTRACOPÓREA			
M. MANTENIMIENTO TEMPERATURA CORPORAL															
MANTA TERMICA			CALENTAMIENTO DE FLUIDOS			OTROS									
N. INCIDENTES															
ACTIVIDAD ELÉCTRICA SIN PULSO			ARRITMIA			ASISTOLIA			TRMBOEMBOLIA						
HIPERTERMIA MALIGNA			ANAFILAXIA			ISQUEMIA MIOCÁRDICA			NEUMOTÓRAX						
BRONCOESPASMO			DESPERTAR PROLONGADO			EMBOLIA AÉREA VENOSA			LARINGOESPASMO						
DIFICULTAD DE LA TÉCNICA			OTROS												
O. RESULTADO DE EXÁMENES DE LABORATORIO															
HORA	pH	PO2	PCO2	HCO3	EB	SAT. O2	LACTATO	GLUCOSA	Na	K	Cl	HCTO	HB	OTRO	
1															
2															
3															
4															
5															
6															
7															
8															
9															
10															
P. OBSERVACIONES															
PACIENTE PASA A SALA DE RECUPERACIÓN EN CONDICIONES ESTABLES															
Q. CONDICIONES DE EGRESO															
CONDICIONES AL SALIR		EXTUBADO		CONDUCTIDO A	UNIDAD DE CUIDADOS POST ANESTÉSICO	X	UNIDAD DE CUIDADOS INTENSIVOS		CRÍTICOS DE EMERGENCIA		MORGUE				
		INTUBADO													
CONSTANTES VITALES DE ENTREGA		TA	108/70mmhg	FC	75	FR	14	SAT.O2		99	T°				
R. DATOS DEL PROFESIONAL RESPONSABLE															
HORA	11:00:00	NOMBRE Y APELLIDO DEL PROFESIONAL	ARRIETA BRICEÑO ANGELICA MARIA			FIRMA	<i>Angelica H. Arrieta B.</i>		SELLO Y CÓDIGO	Dra. ARRIETA BRICEÑO ANGELICA MARIA ANESTESIOLOGIA Cedula No. 1759345422					

Paciente:	VELOZ CARRASCO MARIO ALBERTO	Edad:	69 años	Identificacion:	0905089595
Procedimiento:	ECOENDOSCOPIA DIAGNÓSTICA				
Referido por:	ASTIUS MEDICAL	Fecha:	21/10/2025		



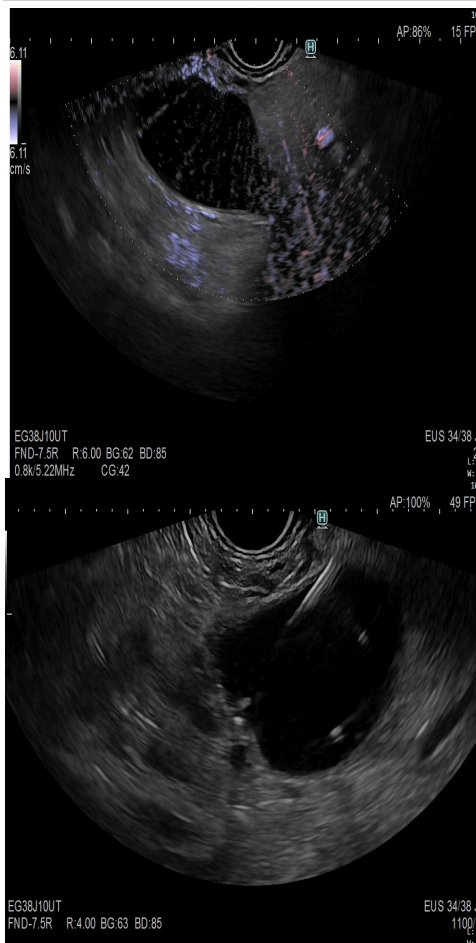

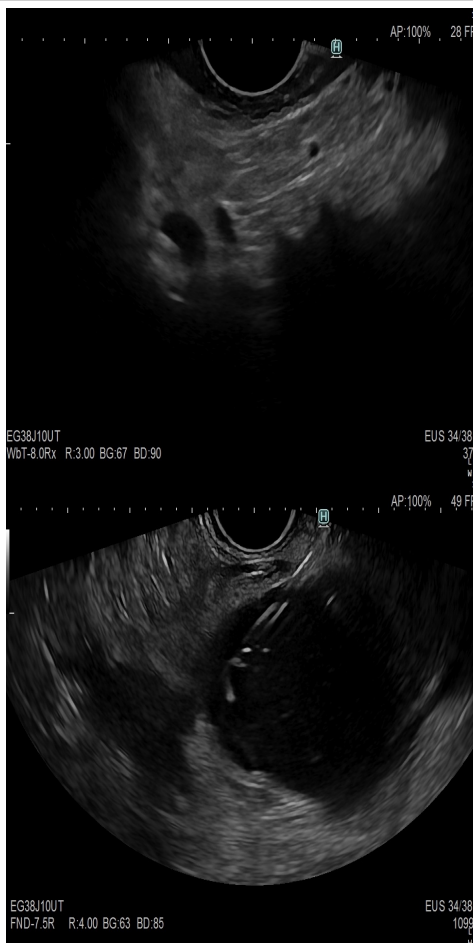

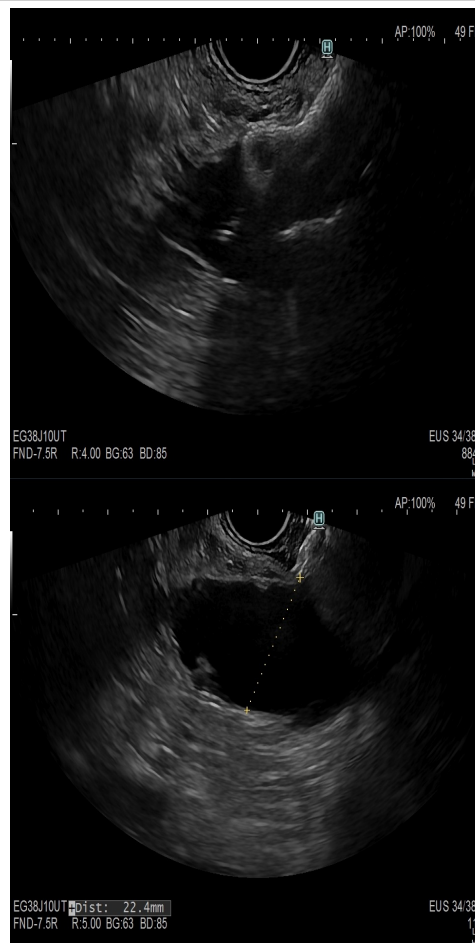

Hallazgos

BAJO ANESTESIA GENERAL SE INTRODUCE EL VIDEO ECOENDOSCOPIO LINEAL CON EL USO DE LOS ENDOKITS (KIT INTRODUCTOR DE ECOENDOSCOPIA RADIAL) ACOPLADO AL BALON ECOENDOSCOPICO DESCARTABLE. CON AYUDA DEL SET DESCARTABLE PARA PROCESADOR DE ULTRASONIDO MAS EL SET DE PROCESADOR DE ECOENDOSCOPIA Y SE OBSERVA: A NIVEL DE CUERPO-COLA DE PANCREAS SE OBSERVA EL PSEUDOQUISTE DE 5 CMS APROXIMADAMENTE. USANDO UNA AGUJA DE PUNCION 19 G SE REALIZA PUNCION DE LA LESION QUISTICA, BAJO GUIA FLUOROSCOPICA UTILIZANDO INTENSIFICADOR DE IMÁGENES Y BAJO GUIA ENDOSCOPICA PROCEDEMOS A DEJAR UN HILO GUIA METALICO DESCARTABLE DE 0.035 A TRAVES DE LA AGUJA DE PUNCION 19 G FLEX, POSTERIORMENTE SE PROCEDE A INTRODUCIR SISTEMA LIBERADOR HOT AXIOS A TRAVES DE PARED GASTRICA (STENT Y ELECTROCAUTERIO) 10 X 10 MM ACOPLADO AL SET DE UNIDAD ELECTROQUIRURGICA (ERBE) CON ENDOCORTE LOGRANDO LIBERACION CORRECTA DE STENT CREANDO COMUNICACIÓN CISTOGASTRICA (CUERPO GASTRICO). SE RETIRA ECOENDOSCOPIO LINEAL Y PROCEDEMOS A INTRODUCIR VIDEOENDOSCOPIO EVIDENCIANDO CORRECTA INSERCIÓN DE STENT. SE ASPIRA EL LIQUIDO CONCLUIMOS PROCEDIMIENTO SIN COMPLICACIONES.

Conclusiones

-ECOENDOSCOPIA PARA DRENAJE DE PSEUDOQUISTE PANCREATICO CON STENT METALICO HOT AXIOS DE 10 X 10 MM.

NOTA: REQUIERE TOMOGRAFIA ABDOMINAL CONTRASTADA EN 15 DIAS PARA VALORAR COLAPSO DEL PSEUDOQUISTE Y LUEGO RETIRO DE STENT AXIOS.

Dr. Carlos Antonio Robles Medranda
GASTROENTEROLOGO
C.I 1307189140

CARLOS ANTONIO ROBLES MEDRANDA

A. DATOS DEL ESTABLECIMIENTO USUARIO / PACIENTE									
INSTITUCIÓN DEL SISTEMA	UNICODIGO	ESTABLECIMIENTO DE SALUD		NUMERO DE HISTORIA CLINICA	NUMERO DE ARCHIVO		No.HOJA		
IESS	26699	DR. CARLOS ANTONIO ROBLES MEDRANDA		0905089595					
PRIMER APELLIDO	SEGUNDO APELLIDO	PRIMER NOMBRE	SEGUNDO NOMBRE	SEXO	EDAD	CONDICIÓN EDAD (MARCAR)			
						H	D	M	A
VELOZ	CARRASCO	MARIO	ALBERTO	Masculino	69				x

B. EVOLUCIÓN Y PRESCRIPCIONES				
1. EVOLUCIÓN			2. PRESCRIPCIONES	
FECHA (aaaa- mm - dd)	HORA (hh:mm)	NOTAS DE EVOLUCIÓN	FARMACOTERAPIA E INDICACIONES(Para enfermería y otro profesional de salud)	ADMINISTR. FARMACOS DISPOSITIVOS
21/10/2025	08:00	PACIENTE MASCULINO DE 68 AÑOS DE EDAD , AMBULATORIO , EN ENERO 2025 ESTUVO INGRESADO EN IEES CEIBOS POR CUADRO DE DOLOR ABDOMINAL EN EPIGASTRIO TIPO COLICO DE GRAN INTENSIDAD SIN IRRADIACION , FUE DIAGNOSTICADO CON CUADRO DE PANCREATITIS CRONICA , EN ESTUDIOS DE IMAGENES REPORTAN SEUDOQUISTE PANCREATICO A NIVEL DE CUERPO Y COLA DE PANCREAS . AL MOMENTO REFIERE PERDIDA DE PESO DE 14 KILOS DESDE ENERO 2025 , NIEGA DOLOR ABDOMINAL , NO ICTERICIA , NO FIEBRE . PP: ENF CVC NIEGA , QUISTE PANCREAS APF: NO REFIERE AQX: CATARATA, UTETEROCISTOSCOPIA ALERGIAS MEDICAMENTOSA: NO REFIERE HÁBITOS: NO REFIERE MH: NIEGA TA: 120-70 AL MOMENTO DE LA CONSULTA NO REFIERE HABER PRESENTADO ANGINA DISNEA SINCOPE, NI SIGNOS DE FALLA DE BOMBA EXAMEN FÍSICO: BUENAS CONDICIONES GENERALES PVY NORMAL . PULSOS CAROTIDEOS DE AMPLITUD Y CELERIDAD NORMAL. APEX NO VISIBLE, PALPABLE EN 5TO EII LMC, RS CS RS R1 UNICO, R2 AUSENTE. NO R3 NI R4, CSPS VENTILADOS LABORATORIOS: WBC 8.40 , HB: 13.9 HTO 41.7 PLAQ 282 TP : 12.6 , INR; 0.98 , TPT : 32.6 GLUCOSA 100, DIAGNÓSTICOS DE CARDIOLOGÍA: NO CARDIOPATIA , RIESGO QUIRÚRGICO II /IV INDICE DE GOLDMAN	1.- CSV 2.- PREPARAR PARA PROCEDIMIENTO 3.- SOL SAL 0,9% 1000cc a 30gts x min 4.-SEGUIR INDICACIONES DE MEDICO RESIDENTE 5.-SE SOLICITA EXAMENES PRE-QUIRURGICOS	
21/10/2025	11:00	PASE A SALA DE RECUPERACION DESPUES DE PROCEDIMIENTO CON SIGNOS VITALES ESTABLES.	1.- BUTIL BROMURO DE HIOSCINBA IV PRN 2.- SEGUIR INDICACIONES	
21/10/2025	12:00	PACIENTE EGRESA DE QUIROFANO ESTABLE HEMODINAMICAMENTE LUEGO DE LA REALIZACION DE ESTUDIOS ENDOSCOPICOS. PCTE EVOLUCIONA FAVORABLEMENTE DESPUES DEL PROCEDIMIENTO. SE MANTIENE ESTABLE HEMODINAMICAMENTE. CLINICAMENTE BIEN. ES DADA DE ALTA, SE EXPLICAN LOS RESULTADOS AL PACIENTE Y ACOMPAÑANTE. SE ENTREGAN INDICACIONES AL ALTA.		



Dr. ROBLES MEDRANDA CARLOS ANTONIO
GASTROENTEROLOGO
cedula No. 1307189140

A. DATOS DEL ESTABLECIMIENTO Y USUARIO / PACIENTE									
INSTITUCIÓN DEL SISTEMA	UNICÓDIGO		ESTABLECIMIENTO DE SALUD		NÚMERO DE HISTORIA CLÍNICA ÚNICA		NÚMERO DE ARCHIVO		No. HOJA
IESS	26699		DR. CARLOS ANTONIO ROBLES MEDRANDA		0905089595				
PRIMER APELLIDO	SEGUNDO APELLIDO	PRIMER NOMBRE	SEGUNDO NOMBRE	SEXO	EDAD	CONDICIÓN EDAD (MARCAR)			
						D	H	M	A
VELOZ	CARRASCO	MARIO	ALBERTO	MASCULINO	69				X

B. RESUMEN DE CUADRO CLINICO									
PACIENTE MASCULINO DE 68 AÑOS DE EDAD , AMBULATORIO , EN ENERO 2025 ESTUVO INGRESADO EN IEES CEIBOS POR CUADRO DE DOLOR ABDOMINAL EN EPIGASTRIO TIPO COLICO DE GRAN INTENSIDAD SIN IRRADIACION , FUE DIAGNOSTICADO CON CUADRO DE PANCREATITIS CRONICA , EN ESTUDIOS DE IMAGENES REPORTAN SEUDOQUISTE PANCREATICO A NIVEL DE CUERPO Y COLA DE PANCREAS . AL MOMENTO REFIERE PERDIDA DE PESO DE 14 KILOS DESDE ENERO 2025 , NIEGA DOLOR ABDOMINAL , NO ICTERICIA , NO FIEBRE . PP: ENF CVC NIEGA , QUISTE PANCREAS APF: NO REFIERE AQX: CATARATA, UTETEROCISTOSCOPIA ALERGIAS MEDICAMENTOSA: NO REFIERE HÁBITOS: NO REFIERE MH: NIEGA TA: 120-70 AL MOMENTO DE LA CONSULTA NO REFIERE HABER PRESENTADO ANGINA DISNEA SINCOPE, NI SIGNOS DE FALLA DE BOMBA EXAMEN FÍSICO: BUENAS CONDICIONES GENERALES PVY NORMAL . PULSOS CAROTIDEOS DE AMPLITUD Y CELERIDAD NORMAL. APEX NO VISIBLE, PALPABLE EN 5TO EII LMC, RS CS RS R1 UNICO, R2 AUSENTE. NO R3 NI R4, CSPS VENTILADOS LABORATORIOS: WBC 8.40 , HB: 13.9 HTO 41.7 PLAQ 282 TP : 12.6 , INR: 0.98 , TPT : 32.6 GLUCOSA 100, DIAGNÓSTICOS DE CARDIOLOGÍA: NO CARDIOPATIA , RIESGO QUIRÚRGICO II /IV INDICE DE GOLDMAN PACIENTE EGRESA DE QUIROFANO ESTABLE HEMODINAMICAMENTE LUEGO DE LA REALIZACION DE ESTUDIOS ENDOSCOPICOS. PCTE EVOLUCIONA FAVORABLEMENTE DESPUES DEL PROCEDIMIENTO. SE MANTIENE ESTABLE HEMODINAMICAMENTE. CLINICAMENTE BIEN. ES DADA DE ALTA, SE EXPLICAN LOS RESULTADOS AL PACIENTE Y ACOMPAÑANTE. SE ENTREGAN INDICACIONES AL ALTA.									

C. RESUMEN DE EVOLUCIÓN Y COMPLICACIONES	
Evolución	Complicación
FAVORABLE	NINGUNA

D. HALLAZGOS RELEVANTES DE EXÁMENES Y PROCEDIMIENTOS DIAGNÓSTICOS
-ECOENDOSCOPIA PARA DRENAJE DE PSEUDOQUISTE PANCREATICO CON STENT METALICO HOT AXIOS DE 10 X 10 MM. *NOTA: REQUIERE TOMOGRAFIA ABDOMINAL CONTRASTADA EN 15 DIAS PARA VALORAR COLAPSO DEL PSEUDOQUISTE Y LUEGO RETIRO DE STENT AXIOS.

DATOS DEL USUARIO / PACIENTE				
PRIMER APELLIDO	PRIMER NOMBRE	EDAD	NÚMERO DE HISTORIA CLÍNICA ÚNICA	NÚMERO DE ARCHIVO
VELOZ	MARIO	69	0905089595	

E. RESUMEN DE TRATAMIENTO Y PROCEDIMIENTOS TERAPÉUTICOS
BAJO ANESTESIA GENERAL SE INTRODUCE EL VIDEO ECOENDOSCOPIO LINEAL CACOPLADO AL CAP REVEAL 12,4 MM DESCARTABLE A TRAVES DE BITE BLOCK ADULTO DESCARTABLE CON EL USO DE LOS ENDOKITS (KIT INTRODUTOR DE ECOENDOSCOPIA RADIAL) ACOPLADO AL BALON ECOENDOSCOPICO DESCARTABLE. CON AYUDA DEL SET DESCARTABLE PARA PROCESADOR DE ULTRASONIDO MAS EL SET DE PROCESADOR DE ECOENDOSCOPIA Y SE OBSERVA: A NIVEL DE CUERPO-COLA DE PANCREAS SE OBSERVA EL PSEUDOQUISTE DE 5 CMS APROXIMADAMENTE. USANDO UNA Aguja de biopsia para Ecoendoscopia 19G FNA, Diam de Aguja 1.8mm, Long 80mm. Canal de trabajo 2.8. Estéril, Descartable SE REALIZA PUNCION DE LA LESION QUISTICA, BAJO GUIA FLUOROSCOPICA(30 MINUTOS) UTILIZANDO INTENSIFICADOR DE IMÁGENES Y BAJO GUIA ENDOSCOPICA. PROCEDEMOS A DEJAR UNA Guía de Nitinol hidrofílica para vías biliares/pancreatica 0,035 x 450cm longitud recta Estéril. Descartable A TRAVES DE LA AGUJA DE PUNCION 19 G FLEX, POSTERIORMENRE SE PROCEDE A INTRODUCIR SISTEMA LIBERADOR HOT AXIOS A TRAVES DE PARED GASTRICA (STENT Y ELECTROCAUTERIO) STENT HOT AXIOS 10MMX10MM DESCARTABLE ACOPLADO AL SET DE UNIDAD ELECTROQUIRURGICA (ERBE) CON ENDOCORTE LOGRANDO LIBERACION CORRECTA DE STENT CREANDO COMUNICACIÓN CISTOGASTRICA (CUERPO GASTRICO). SE RETIRA ECOENDOSCOPIO LINEAL Y PROCEDEMOS A INTRODUCIR VIDEOENDOSCOPIO EVIDENCIANDO CORRECTA INSERCION DE STENT. SE ASPIRA EL LIQUIDO CONCLUIMOS PROCEDIMIENTO SIN COMPLICACIONES.

F. INDICACIONES DE ALTA / EGRESO
PRÓXIMO CONTROL

G. DIAGNOSTICO DE ALTA / EGRESO	CIE
DIAGNÓSTICO PRINCIPAL SEUDOQUISTE DEL PANCREAS	K863
CAUSA EXTERNA	

H. CONDICIÓN DE ALTA / EGRESO	VIVO	FALLECIDO
ALTA MÉDICA ALTA VOLUNTARIA X DISCAPACIDAD	DEFUNCIÓN MENOS DE 48 HORAS DEFUNCIÓN MAS DE 48 HORAS	DÍAS DE ESTADIA DÍAS DE REPOSO

I. MÉDICOS TRATANTES				
NOMBRE Y APELLIDOS		ESPECIALIDAD	SELLO Y NÚMERO DE DOCUMENTO DE IDENTIFICACIÓN DEL PROFESIONAL	PERÍODO DE RESPONSABILIDAD
1.	Dr. CARLOS ANTONIO ROBLES MEDRANDA	GASTROENTEROLOGO	Dr. ROBLES MEDRANDA CARLOS ANTONIO GASTROENTEROLOGO Cedula No. 1307189140	

J. DATOS DEL PROFESIONAL RESPONSABLE				
FECHA	HORA	PRIMER NOMBRE	PRIMER APELLIDO	SEGUNDO APELLIDO
2025-10-21		Dr. CARLOS	ROBLES	MEDRANDA
NÚMERO DE DOCUMENTO DE IDENTIFICACIÓN		FIRMA		SELLO
1307189140				 Dr. ROBLES MEDRANDA CARLOS ANTONIO GASTROENTEROLOGO Cedula No. 1307189140
ELABORADO POR:	Dr. ROBLES MEDRANDA CARLOS ANTONIO		REVISADO POR:	Dr. ROBLES MEDRANDA CARLOS ANTONIO